## ANATOMIE DE L'APPAREIL GENITAL MASCULIN

Q1 : A l'aide du logiciel à disposition, annoter ce schéma de l'appareil génital masculin

Q2 : Flécher en bleu le trajet de l'urine et en rouge le trajet du sperme



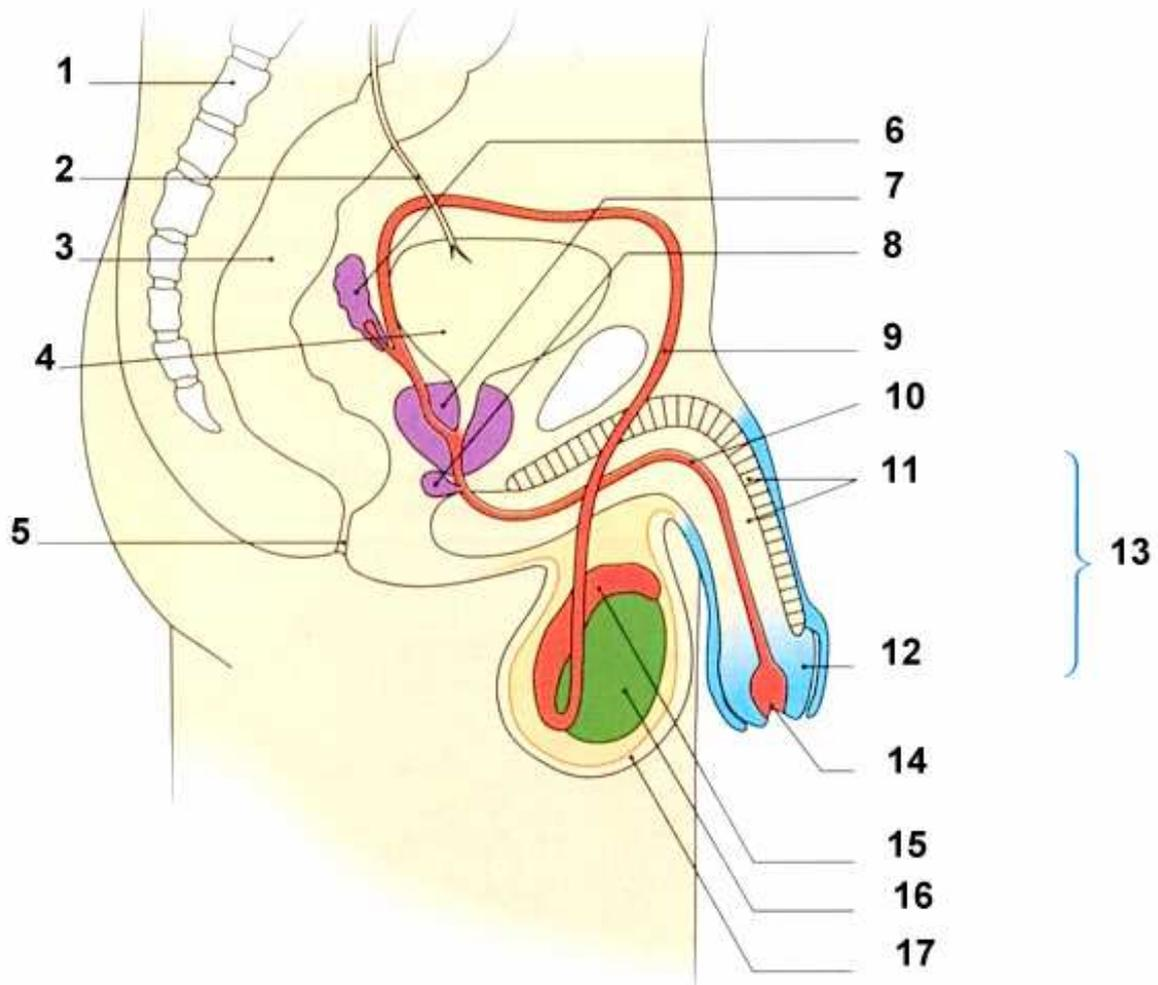

Q3 : rappeler les deux fonctions du testicule

Si on réalise une coupe de testicule, on aperçoit une multitude de tubes : les tubes séminifères



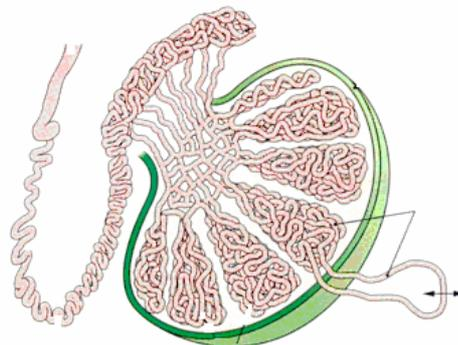

## TP Observation microscopique de testicule de rat

Obs 1 : observation normale

L'observation 2 est une autoradiographie obtenue après avoir mis en contact des anticorps anti testostérone, marqués radioactivement

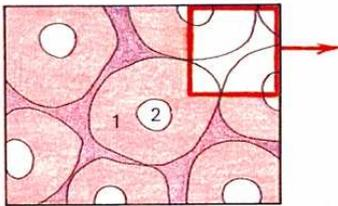

Obs 1



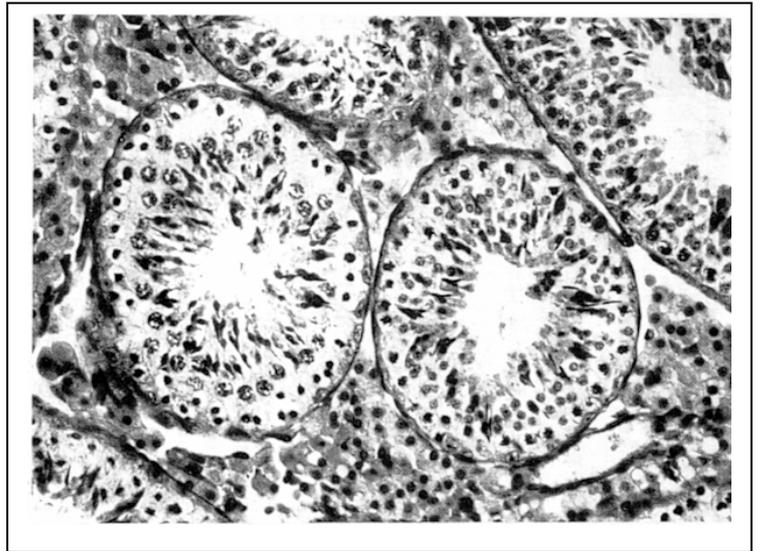

**Q4 : A l'aide de l'observation et des documents fournis, trouver où se déroulent la spermatogénèse et l'hormonogénèse dans le testicule**

Obs 2



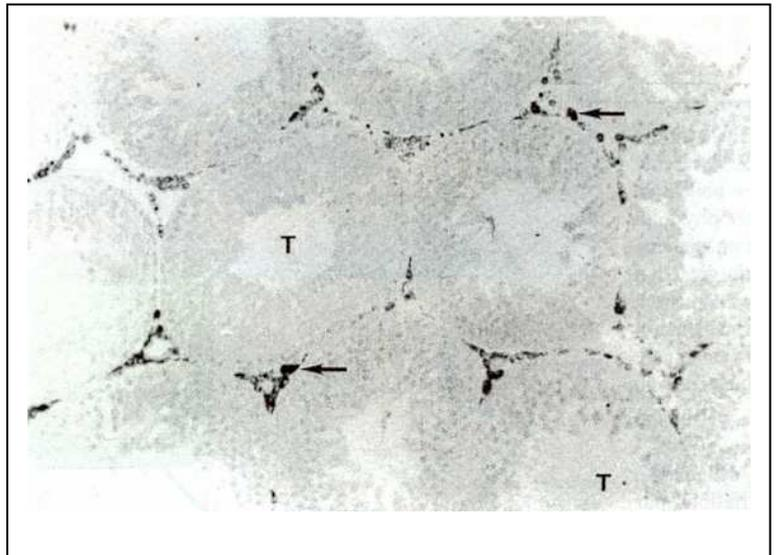

Récapitulatif :

